

Bronquiectasias, absceso pulmonar y dedos en palillo de tambor



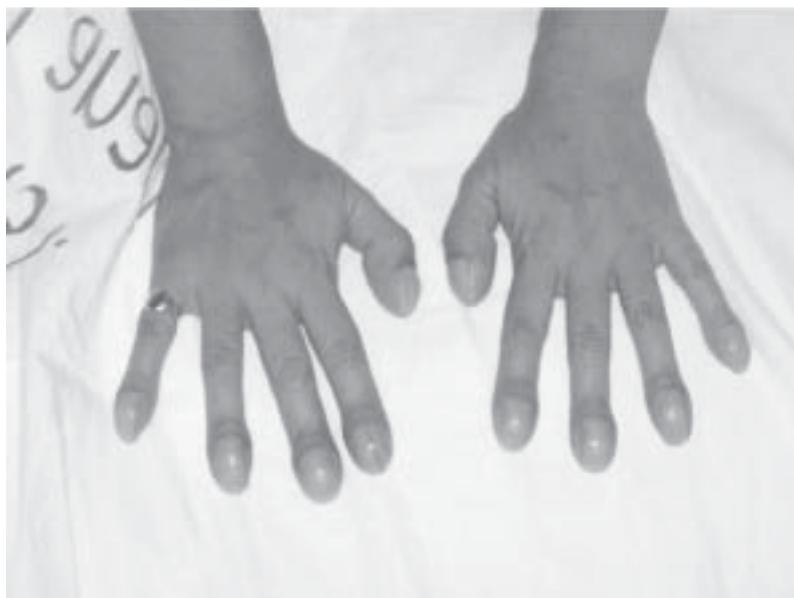

Fig. 1



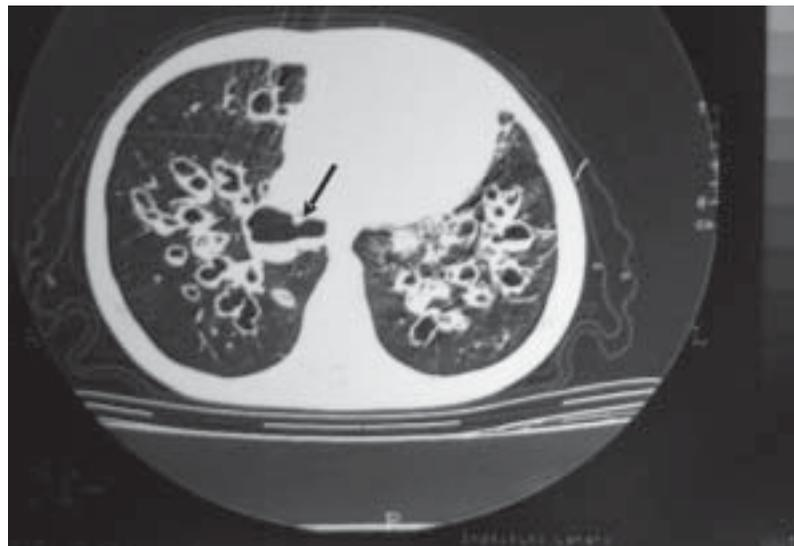

Fig. 2

Paciente de 27 años, sexo femenino, con diagnóstico de bronquiectasias desde los 5 años de edad y múltiples internaciones por exacerbaciones infecciosas. En el examen se destacan los dedos en palillo de tambor (Fig. 1). La tomografía computada de tórax (Fig. 2) mostró múltiples bronquiectasias quísticas bilaterales predominantemente centrales y un absceso en el segmento apical del lóbulo inferior derecho (flecha). Los estudios realizados no aclararon la etiología del cuadro. La PaO_2 de la paciente es de 74 mm de Hg. Una medición igual o mayor de 180 grados del ángulo de Lovibond (estimado entre el lecho ungueal y la base del dedo) define el palillo de tambor. En esta paciente el hallazgo puede vincularse a las bronquiectasias o al absceso de pulmón.